まぶた周囲、結膜などの出来物について



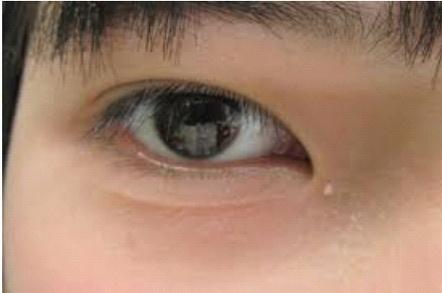

(はいりゅうしゅ)

稗瘤種（白にきび） 古い角質の塊で、まぶた周囲によくできます。放置してもかまいませんが、気になる方は簡単に除去できます。



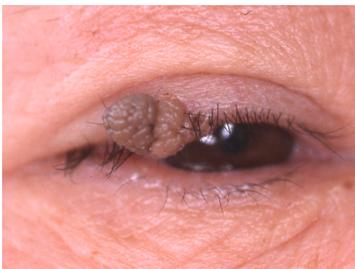

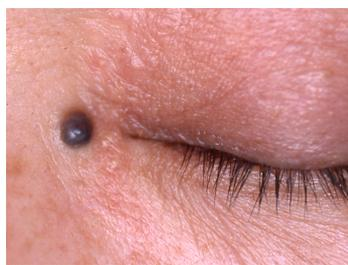

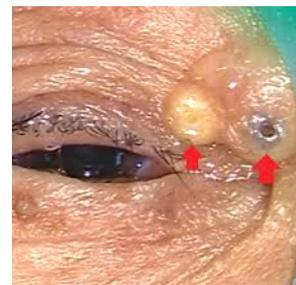

眼瞼腫瘍 脂漏洩性角化症、母斑（ほくろ）、粉瘤などが多く見られます。切除して必要に応じて縫合します。

ただ、経過や形状から**悪性が疑われる場合**もありますので、その場合は病理検査、加療目的で専門病院に紹介させていただきます。



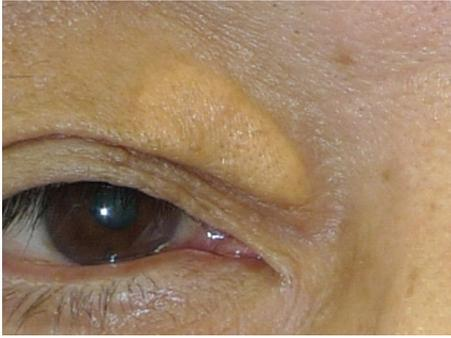

黄色腫 高脂血症の方によくみられますが、そうでない方にもできることがあります。手術的に切除して縫合します。薄いあとがのこることがあります。



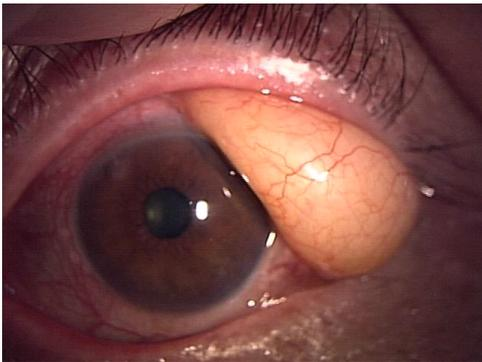

眼窩脂肪脱出 目の奥にある脂肪が結膜下にてきたものです。大きくなるとまぶたが閉じにくくなったり、外見上気になるようになります。結膜を切開して余った脂肪を除去し、再発しにくいように縫合処置します。